

# Dirsekte Ağrılı Şişlik

Türkiye Acil Tıp Dergisi - *Turk J Emerg Med* 2006;6(4):175

Ersin AKSAY, Eylem ERSAN

Ege Üniversitesi Tıp Fakültesi Hastanesi,  
Acil Tıp Anabilim Dalı, İzmir

**Olgu 1.** Kırk sekiz yaşındaki erkek hasta, bir gün önce sağ dirseğinde ani başlangıçlı ağrı ve şişlik yakınması ile acil servisimize başvurdu. Travmayı reddeden hastanın öyküsünde gut mevcuttu. Fizik muayenede sol dirsekte, olekranon üzerinde 4 x 4 cm'lik ballotman veren ağrılı hiperemik şişlik vardı (Şekil 1). Eklem hareketlerinde ağrı yoktu. Hastanın vücut sıcaklığı dahil olmak üzere vital değerleri normaldi. Laboratuvar analizlerinde CRP yüksekliği (6.06, normal değerli: <0.5) dışında anormal değer yoktu. Hastanın serum ürik asit seviyesi normaldi. Hastaya tanı ve tedavi amaçlı ponksiyon yapıldı ve elde edilen sıvı örneğinde glukoz 22 g/dL (eş zamanlı serum glukozu: 98 g/dL), protein 5 g/dL ve lökosit > 10.000 mm<sup>3</sup> bulundu. Gram boyamada bakteri görülmedi.

**Olgu 2.** Kırk bir yaşındaki erkek hasta iki günlük sol dirsek şişliği ve ağrı şikayeti ile başvurdu. Sistemik hastalığı olmayan hasta mesleği nedeniyle uzun süreli klavye kullanımı tariflemişti. Hastanın bir yıl öncesinde istirahat ve analjezik kullanımı ile gerileyen benzer bir dirsek şişliği öyküsü bulunmaktaydı. Fizik muayenede olekranon üzerinde 4 x 5 cm'lik ağrılı, fluktuasyon veren hiperemik şişlik vardı (Şekil 2). Dirsek fleksiyonu ile hafif ağrı tanımlıyordu. Hastanın ateşi, tam kan sayımı ve sedimantasyon değeri normal bulundu. Ponksiyon sıvı örneğinde hücre ve kristal görülmedi, glukoz 121 g/dL (eş zamanlı serum glukozu: 126 g/dL), protein 4.6 g/dL saptandı.



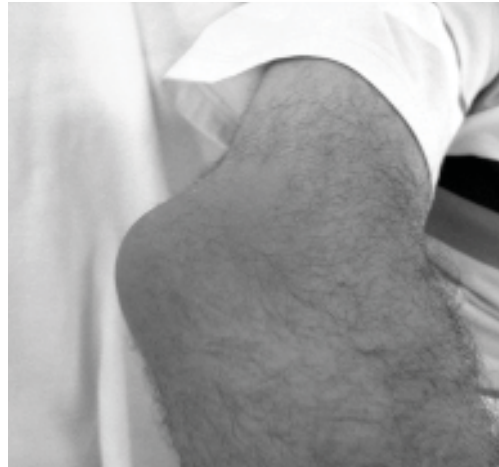

Şekil 1. Hastanın dirsekteki ağrılı şişliği.



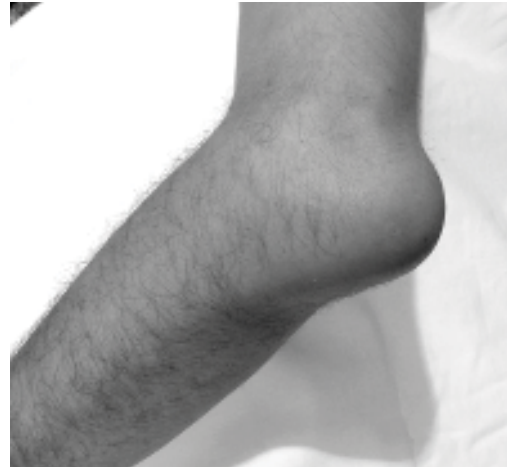

Şekil 2. Sol dirsekte fluktuant hiperemik şişlik.

## İletişim (Correspondence)

Dr. Ersin AKSAY

Ege Üniversitesi Tıp Fakültesi Hastanesi,  
Acil Tıp Anabilim Dalı,  
35100Bornova, İzmir, Turkey  
Tel: +90 - 232 - 390 23 25  
e-posta (e-mail): ersin.aksay@ege.edu.tr

\*Tanı için, bkz. s. 185